

TPP/ehm  
17

SANTIAGO, 17 SET. 1973

SEÑOR FISCAL:

Con fecha 11 de Septiembre de 1973, siendo las 20 horas, los peritos médico-legalistas que suscriben, asistidos por el auxiliar especializado del Instituto Médico Legal señor Mario Cornejo Romo, nos constituimos en el Hospital Militar de esta ciudad, en cumplimiento de disposiciones dictadas por el señor Fiscal de la Primera Fiscalía Militar, por las cuales se nos comisionaba para practicar la autopsia médico legal al cadáver del señor SALVADOR ALLENDE GOSSENS.

El examen de los restos fue practicado en el pabellón de cirugía del Departamento de Otorrinolaringología del referido Hospital, en cuya mesa central, reposando sobre una camilla de loma de campaña y cubierto con una gruesa manta, yacía el cadáver en posición de cúbito dorsal.

La autopsia del cadáver fué presenciada por un reducido grupo de personalidades debidamente autorizadas por el señor Fiscal, instructor de la causa.

La diligencia se terminó de cumplir hacia las 24 horas del día 11 de Septiembre en curso, quedando los restos a disposición de las autoridades correspondientes para los trámites ulteriores.

Pasamos a continuación a hacer la relación de nuestras observaciones.

Cadáver de sexo masculino, que se presenta vestido con sus ropas en relativo orden, estando el abrigo sobrepuesto, el que presenta manchas de sangre e impregnación de substancia cerebral atricionada en su delantero derecho, manga de este lado y en su parte interna y posterior. También se observan las mismas manchas en forma de salpicaduras en el lado izquierdo del cuello. Manchas de sangre y substancia cerebral atricionada se observan también en la parte anterior y lateral externa del lado izquierdo y cara anterior de la pierna derecha del pantalón. Manchas de sangre en forma de salpicaduras se observan en el dorso del zapato derecho y parte interna de ambos calcetines. Manchas de sangre y substancia cerebral atricionada se observan también en el hombro, delantero, manga derecha y parte posterior del vestón, y en menos

INSTITUTO MEDICO LEGAL  
SANTIAGO - CHILE  
TPP  
[Signature]

Dr. CARLOS YBAR

La Paz 1012 - Teléfono 370389

SANTIAGO - CHILE

//cantidad, en los mismas regiones del lado izquierdo. Las ropas interiores también se presentan profusamente impregnadas de sangre.

EXAMEN EXTERNO:

Rigidez generalizada, marcada. Livideces de mediana intensidad, en el plano posterior, desaparecen con la presión del dedo.

Los pulpejos de los dedos de ambas manos se presentan impregnados de tinta morada de tampón para tomar las impresiones digitales.

En la región inguino-abdominal derecha hay dos cicatrices antiguas de tipo quirúrgico, muy próximas entre sí, oblicuas hacia abajo y adentro, de 11 y 6 cms. respectivamente.

En ambas manos hay salpicaduras de sangre, especialmente en la derecha.

En la parte externa de la palma de la mano izquierda hay una zona de impregnación de substancia negruzca, que cubre un área de 2 por 4 cms.

Ambos párpados del ojo derecho se presentan equimóticos, de color amoratado-azulejo, especialmente el superior. Una lesión análoga, de 1 cm. de diámetro, se constata en el párpado superior izquierdo en su parte media. Por dentro de ella, hay un pequeño desgarramiento superficial de 1 cm. Por dentro de este último, se observa otro análogo, de forma semilunar de 3 cms; todos ellos con infiltración sanguínea periférica.

En la región sub-mentoniana, inmediatamente a la izquierda de la línea media e inmediatamente por detrás del borde inferior del hueso maxilar inferior, se observa un orificio de entrada de proyectil, de forma irregularmente estrellada, cuyo diámetro es de aproximadamente 2 cms. Sus bordes son muy irregulares, dentellados, presentando cinco desgarramientos de disposición radiada, el mayor de los cuales mide 2,5 cms. siendo de sólo 0,5 cm. el menor. Tanto los bordes mismos como las margenes del orificio, se presentan abundantemente impregnadas de substancia negruzca granulosa, la que forma un halo de 1,5 cm. de anchura en su cuadrante inferior y de 0,5 cm. en el cuadrante opuesto. Además de los cinco desgarramientos indicados, existe otro vertical, que parte desde la porción superior del orificio y termina en el borde del labio superior a 1 cm. a la izquierda de la línea media. El proyectil atraviesa los tegumentos y perfora el piso de la boca, determinando un estallido de la lengua con amputación de su extremo anterior y una fractura conminuta de la parte anterior del cuerpo del hueso maxilar inferior, con avulsión de algunas piezas dentarias y

Dr. CARLOS YBAR

La Paz 1012 - Teléfono 370389

SANTIAGO - CHILE

//fracturas alvéolo- dentarias. La mucosa de la lengua y en parte la de las encías se muestran con impregnación de substancia negra-granulosa abundante. Penetra luego el paladar en su parte posterior y media, deteniéndolo su estallido, con múltiples fracturas del maxilar óseo y de la mucosa gingival, la que presenta también impregnación negra-granulosa y con formación de un desgarramiento cutáneo que compromete el dorso de la nariz en su mitad superior y la región cilio-palpebral interna derecha. Penetra al cráneo inmediatamente por delante del cuerpo del esfenoides, arras-trando a su paso un fragmento desprendido de la lengua, el que se encuentra incrustado en la masa cerebral y determina la atrición total de la base craneana, con desprendimiento de esquirlas grandes y pequeñas. Desde esta zona de atrición de la base del cráneo se desprenden numerosos rasgos de fractura que ascienden hacia la bóveda, dividiéndose y subdividiéndose y circunscribiendo múltiples esquirlas de diversos tamaños, algunas de las cuales se han perdido. El proyectil, continuando en su avance, se abre paso a través de la masa encefálica, determina la atrición casi total de ella, parte de la cual se encuentra fuera de la cavidad craneana, y en cuyo espesor se encuentran incrustadas esquirlas óseas y un puente de prótesis dentaria, constituido por un soporte de metal dorado posterior que sostiene cuatro piezas: el incisivo lateral superior derecho, el canino vecino y los dos premolares que le siguen. Entre las esquirlas que se encuentran desprendidas, se observa una que muestra un segmento de orificio redondeado, tallado a bisel externo de aproximadamente 2,5 a 3 cms. de diámetro. El proyectil sale finalmente al exterior por la parte alta y mitad posterior de la bóveda craneana, dejando un gran desgarramiento del cuero cabelludo de 28 cms. de longitud que se extiende desde la parte interna de la región ciliar izquierda hasta la región occipital de este lado, con una derivación anterior y derecha hacia la región parietal de este lado de 10 cms. El gran desgarramiento ántero-posterior descrito, en correspondencia de la unión de su tercio medio con su tercio posterior, lugar que coincide con el tercio posterior de la sutura sagital, presenta una zona constituida por diversos desgarramientos de disposición radiada, a expensas de los cuales es posible reconstituir un orificio irregularmente redondeado, de labios evertidos, de aproximadamente 3 por 2,5 cm. de diámetro. Estos desgarramientos radiados miden entre 1 y 2,5 cms. de longitud.

De la descripción que acabamos de hacer se deduce que el proyectil describe una trayectoria intra-corporal de abajo ha-

Dr. CARLOS YBAR

La Paz 1012 - Teléfono 370389

SANTIAGO - CHILE

//cia arriba, de delante hacia atrás y sin desviaciones apreciables en sentido lateral.

La dentadura presenta piezas desprendidas, que se encuentran en el fondo de la cavidad bucal y piezas fracturadas, además de piezas protésicas. En la arcada superior se encuentran: el primer gran molar derecho fracturado, el segundo gran molar en su sitio; el tercer gran molar falta por caída antigua. En seguida está la prótesis descrita, que por su parte posterior es de metal dorado, en cuyo incisivo hay un pequeño vástago metálico vertical, advirtiéndose en el primer premolar una excavación que encaja en el resto de la pieza dentaria correspondiente. Le sigue el incisivo central derecho, que presenta una obturación metálica dorada en su borde libre. A continuación está el incisivo central izquierdo, con una obturación de metal dorado de todo su borde libre. En seguida el incisivo lateral izquierdo y el canino de este lado. Termina esta arcada con un resto de la corona del primer premolar izquierdo, en donde se ven dos pequeñas perforaciones. En la arcada inferior falta el último gran molar derecho. Están presentes ambos primeros grandes molares, cada cual con obturaciones metálicas. Se observa después el segundo premolar derecho; luego el primer premolar de este lado, cuya corona se encuentra fracturada. Luego está el incisivo lateral y ambos centrales, fracturados. El canino izquierdo como asimismo el incisivo lateral de este lado, faltan. Siguen a continuación, en una esquirra ósea semi-desprendida, el primer premolar izquierdo, luego el segundo premolar de este, con sus coronas fracturadas; y a continuación, ambos primeros grandes molares, cada uno con una obturación metálica. El último gran molar izquierdo falta.

EXAMEN INTERNO:

Cérebro: de paredes de espesor normal, con las extensas lesiones tejidas por el proyectil.

Encéfalo: en gran parte atricionado, con zonas hemorrágicas subaracnoideas y reducido en parte a papilla, debido al paso del proyectil.

Pulmones: libres, con discreta antracosis. Al corte, algo pálidos, con pequeñas hemorragias por aspiración sanguínea.

Corazón: de tamaño ligeramente aumentado, contiene sangre líquida escasa en sus cavidades. Válvulas y aorta limpias. Coronarias con pequeñas manchas lipóideas y ampliamente permeables. Pequeñas hemorragias subendocárdicas en el ventrículo izquierdo en correspondencia del tabique. Miocardio pálido al corte.

Dr. CARLOS YBAR

La Paz 1012 - Teléfono 370389

SANTIAGO - CHILE

// Hígado: Pálido, anémico, con discreta infiltración grasosa. Vesícula biliar normal.

Bazo: De consistencia arrugada, con la pulpa firme y pálida.

Riñones: De superficie muy fina y regularmente granulosa, con la cortical algo disminuida de espesor. Al corte, pálidos.

Estómago: Contiene aproximadamente 50 cc. de una papilla semi-líquida de color amarillento cremoso, entre la que se descubren pequeños grumos blanquecinos, con olor ligeramente ácido. Mucosa limpia, algo pálida, con escasos puntos hemorrágicos.

Organos visuales: Macroscópicamente sin alteraciones de sus medios transparentes.

EXAMENES DE LABORATORIO:Informe Nº 2731.

Muestra sangre.

Resultado:

Grupo Sanguíneo: A.

Alcoholemia: 0,00 g. por mil.

Informe Nº 2732.

Muestra de Piel palma mano izquierda.

Examen solicitado: Pólvora.

Resultado:

Piel palma mano izquierda:

CARBÓN: en pequeña cantidad.

NITRATOS: negativo.

Informe Nº 2733.

Muestra de: Orificio entrada bala región submentoniana (piel- lengua-esquirla ósea base cráneo).

Examen solicitado: Pólvora.

Resultado:

PIEL: CARBÓN en regular cantidad. NITRATOS: negativos. Se observan fibras textiles (negras y rojas).

LENGUA: CARBÓN en regular cantidad. NITRATOS: indicios.

Esquirla ósea base craneo: CARBÓN en pequeña cantidad.

NITRATOS: indicios. Se observan dos fibras textiles rojas.

CONCLUSIONES:

1º.- Cadáver de sexo masculino, identificado como SALVADOR ALLENDE GOSSENS.

2º.- La causa de la muerte es la herida a bala cervico-buco-cráneo-encefálica, reciente, con salida del proyectil.

3º.- La trayectoria intra-corporal seguida por el proyectil, estando el cuerpo en posición normal, es: de abajo hacia

Dr. CARLOS YBAR

La Paz 1012 - Teléfono 370389

SANTIAGO - CHILE

//arriba, de adelante hacia atrás y sin desviaciones apreciables en sentido lateral.

49.-El disparo corresponde a los llamados "de corta distancia" en medicina legal.

50.-El hallazgo de carbón y productos nitrados en los tejidos interiores del orificio de entrada, como la mucosa de la lengua y en una esquirla ósea de la base del cráneo, justifica la apreciación de que el disparo ha podido ser hecho con el cañón del arma directamente apoyado sobre los tegumentos.

60.-El disparo ha podido ser hecho por la propia persona.

Saludan atte. a US.

  
Dr. José L. Márquez R.

  
Dr. Tomás Tobar Pinochet

AL SEÑOR  
FISCAL DE LA PRIMERA FISCALIA MILITAR  
P R E S E N T E . - - - /

méb.

FOTOGRAFIA FORENSE

# CUADRO GRAFICO DEMOSTRATIVO

N.º 1416/73-A

HERITAJE FOTOGRAFICO EN EL "SALON INDEPENDENCIA"  
DEL PALACIO DE LA MONEDA CON MOTIVO DE LA MUERTE  
DE Dn. SALVADOR ALLENDE GOSSENS.

PETICION VERBAL FORMULADA POR EL SEÑOR GENERAL DE  
BRIQUETE ( EJERCITO) Sr. SERGIO ARILLANO ESTARK.

Mónica González M.



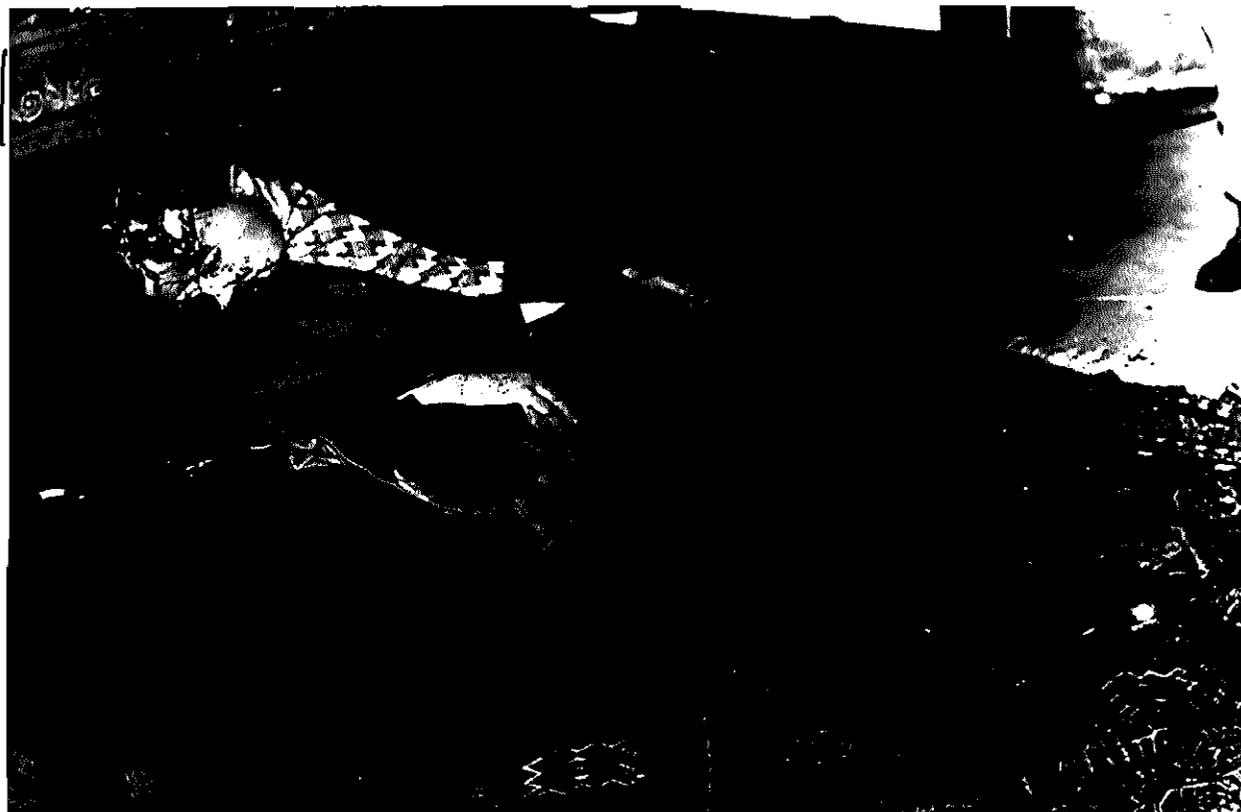

LABORATORIO DE  
POLICIA TECNICA  
SECCION  
FOTOGRAFIA FORENSE

1416/73-A

*[Signature]*  
LUIS RAUL CAVADA EBEL  
Jefe del Laboratorio de Policía Técnica

*[Signature]*  
SERGIO ARILLANO ESTARK  
EXPERTO  
Jefe Sección Subrogante  
LABORATORIO DE POLICIA FORENSE  
Stgo., 12 de Septiembre de 1973

m.e.b.

# CUADRO GRAFICO DEMOSTRATIVO

N.o 1416/73-B



LABORATORIO DE  
POLICIA TECNICA  
SECCION  
FOTOGRAFIA FORENSE

1416/73-B

*[Handwritten signature]*  
LUIS RAUL CAVADA EBEL  
Jefe del Laboratorio de Policía Técnica

*[Handwritten signature]*  
EMRI... CONTRERAS RIQUELME  
EXPERTO  
Jefe Sección Subrogante  
LABORATORIO DE POLICIA TECNICA  
FOTOGRAFIA FORENSE  
Stgo. 12 de Septiembre 73  
de ..... de 19....

meb.

# CUADRO GRAFICO DEMOSTRATIVO

N.o 1416/73-C



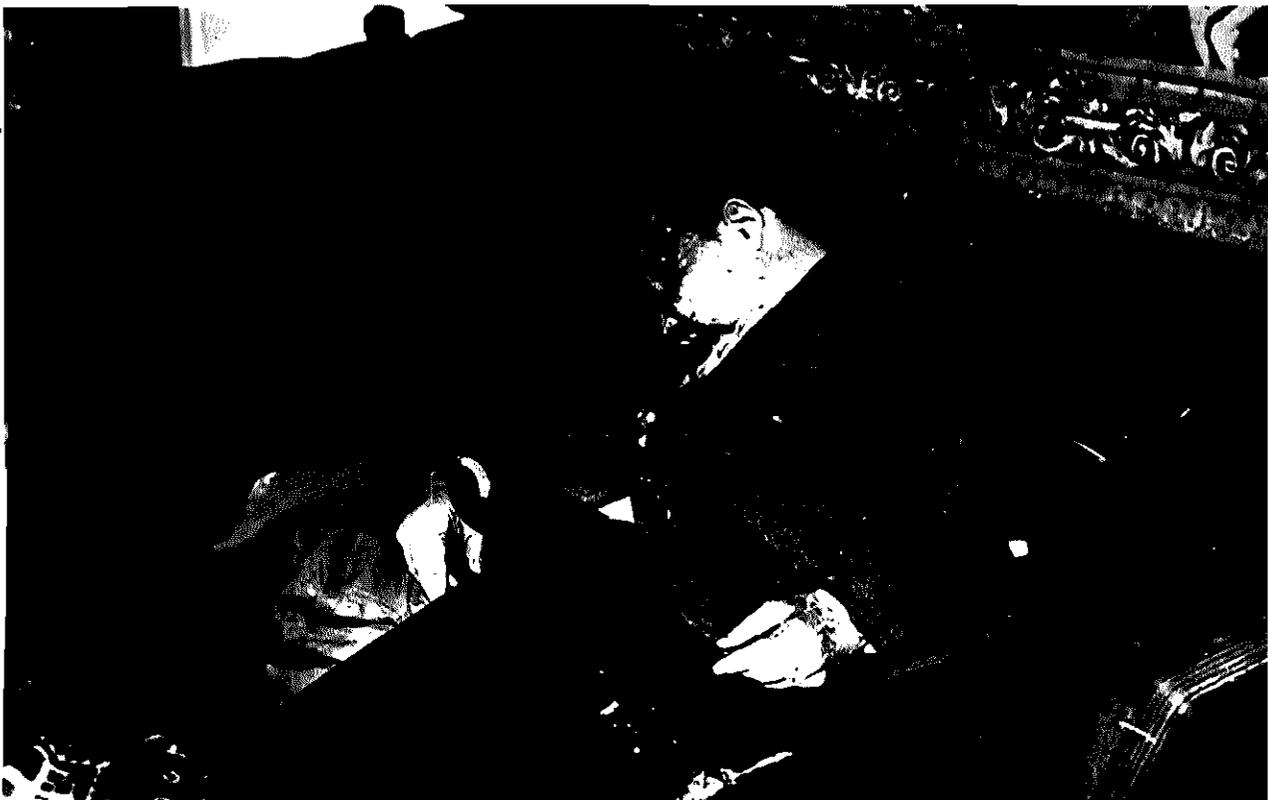

LABORATORIO DE  
POLICIA TECNICA  
SECCION  
FOTOGRAFIA FORENSE

1416/73-C

*[Handwritten signature]*  
LUIS RAUL CAVADA EDEI  
Jefe del Laboratorio de Policía Técnica

*[Handwritten signature]*  
ENRIQUE CONDRENAS RIQUELME  
EXPERTO  
Jefe Sección Subrogante  
FOTOGRAFIA FORENSE  
12  
Stgo., de Septiembre de 1973

Mónica González M.

# CUADRO GRAFICO DEMOSTRATIVO

N.o 1416/73-D



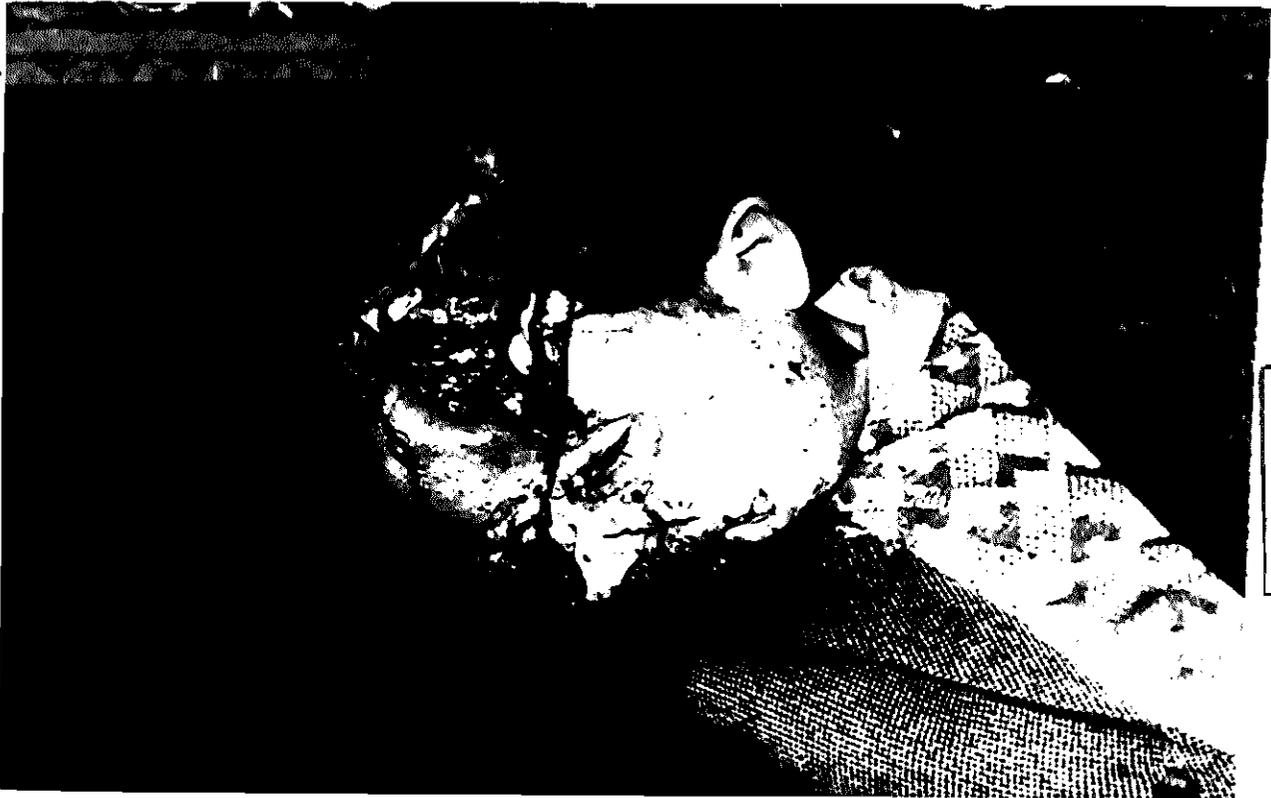

LABORATORIO DE  
POLICIA TECNICA  
SECCION  
FOTOGRAFIA FORENSE

1416/73-D

LUIS RAUL CAVADA EBEL  
Jefe del Laboratorio de Policia Técnica



EMILIO COMTEPERAS RIQUELME  
EXPERTO

Jefe Sección Subrogante

Stgo, 12 de Septiembre de 1973

REC.D.

Mónica González M.

# CUADRO GRAFICO DEMOSTRATIVO

N.o 1416/73-E



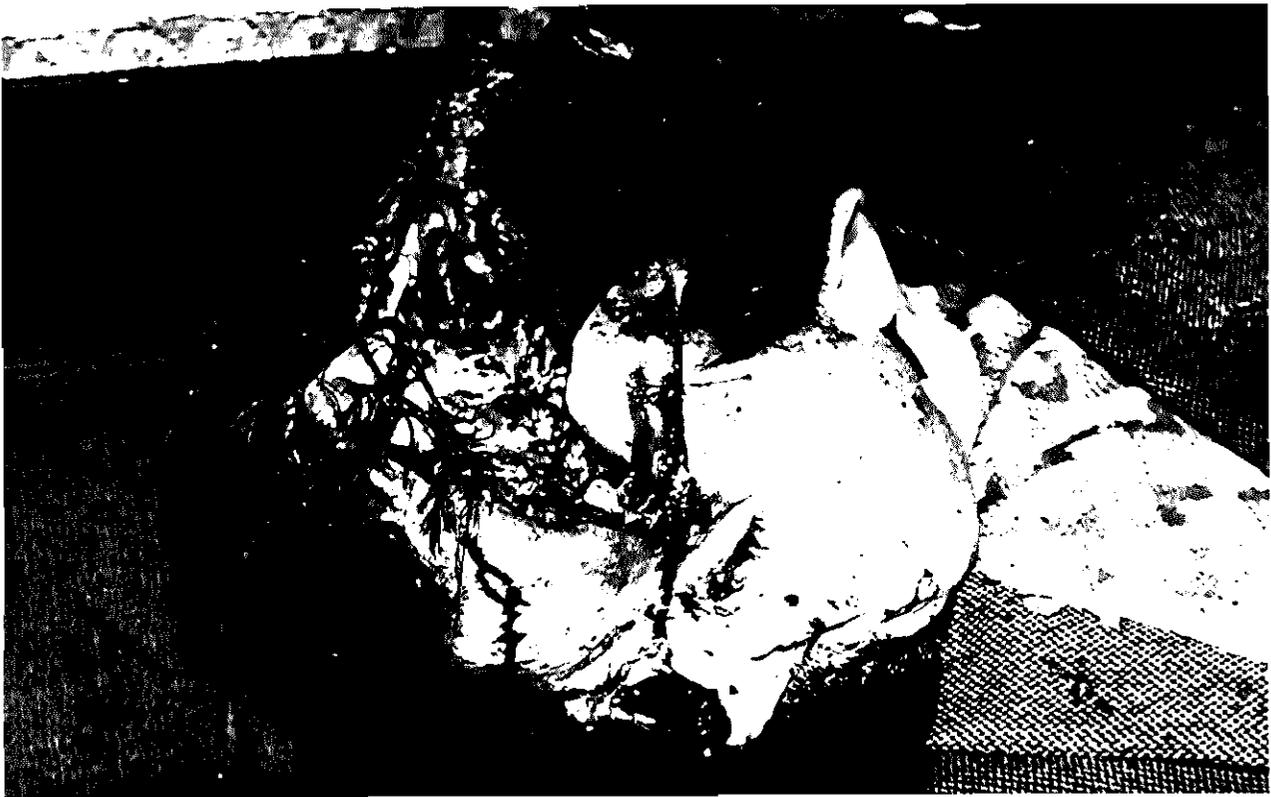

LABORATORIO DE  
POLICIA TECNICA  
SECCION  
FOTOGRAFIA FORENSE

1416/73-E

*[Handwritten signature]*  
LUIS PAUL CAVADA EISEI  
Jefe del Laboratorio de Policía Técnica



*[Handwritten signature]*  
ENRIQUE CONTRERAS RIQUE DE  
EXPERTO  
Jefe de Sección Subrogante

FOTOGRAFIA FORENSE

12 de Septiembre de 1973

me.

Mónica González M.

# CUADRO GRAFICO DEMOSTRATIVO

N.o 1416/73-F

LABORATORIO DE  
POLICIA TECNICA  
SECCION  
FOTOGRAFIA FORENSE



1416/73-F

*[Handwritten signature]*  
JULIO RAUI CAVALLERI  
Jefe del Laboratorio de Policía Técnica

*[Handwritten signature]*  
EMILIO CONTRERAS RIVERA  
EXPERTO  
Jefe Sección Subrogante  
Sgo., de Septiembre de 19... 73

meb.

Mónica González M.

# CUADRO GRAFICO DEMOSTRATIVO

N.o 1416/73-G



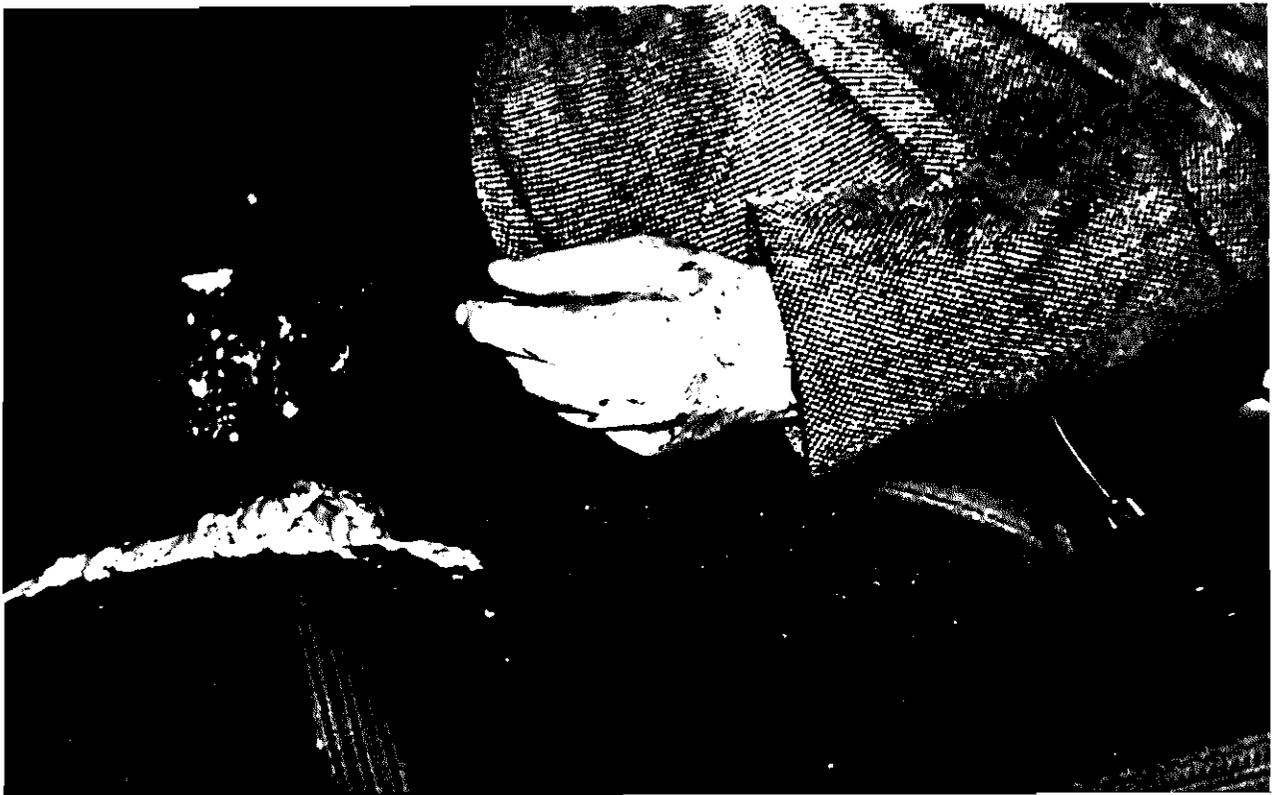

LABORATORIO DE  
POLICIA TECNICA  
SECCION  
FOTOGRAFIA FORENSE

1416/73-G

*[Handwritten signature]*  
Jefe del Laboratorio de Policía Técnica

*[Handwritten signature]*  
ENRIQUE CONTRERAS RI ULTIE  
EXPERTO  
Jefe Sección Subrogante  
Sgo. 12 de Septiembre de 1973

mob.

Mónica González M.

# CUADRO GRAFICO DEMOSTRATIVO

N.o 1416/73-H



1416/73-14

*[Handwritten Signature]*  
 JUIS RAL. CIV. D. E. M.  
 Jefe del Laboratorio de Policia Técnica

*[Handwritten Signature]*  
 UNIDAD CONTRERAS RI UEIME  
 EXPERTO  
 Sección Subsecante  
 FOTOGRAFIA FORENSE  
 Stgo. 22 de Septiembre de 19...73

meb.

Mónica González M.

# CUADRO GRAFICO DEMOSTRATIVO

N.o 1416/73-I



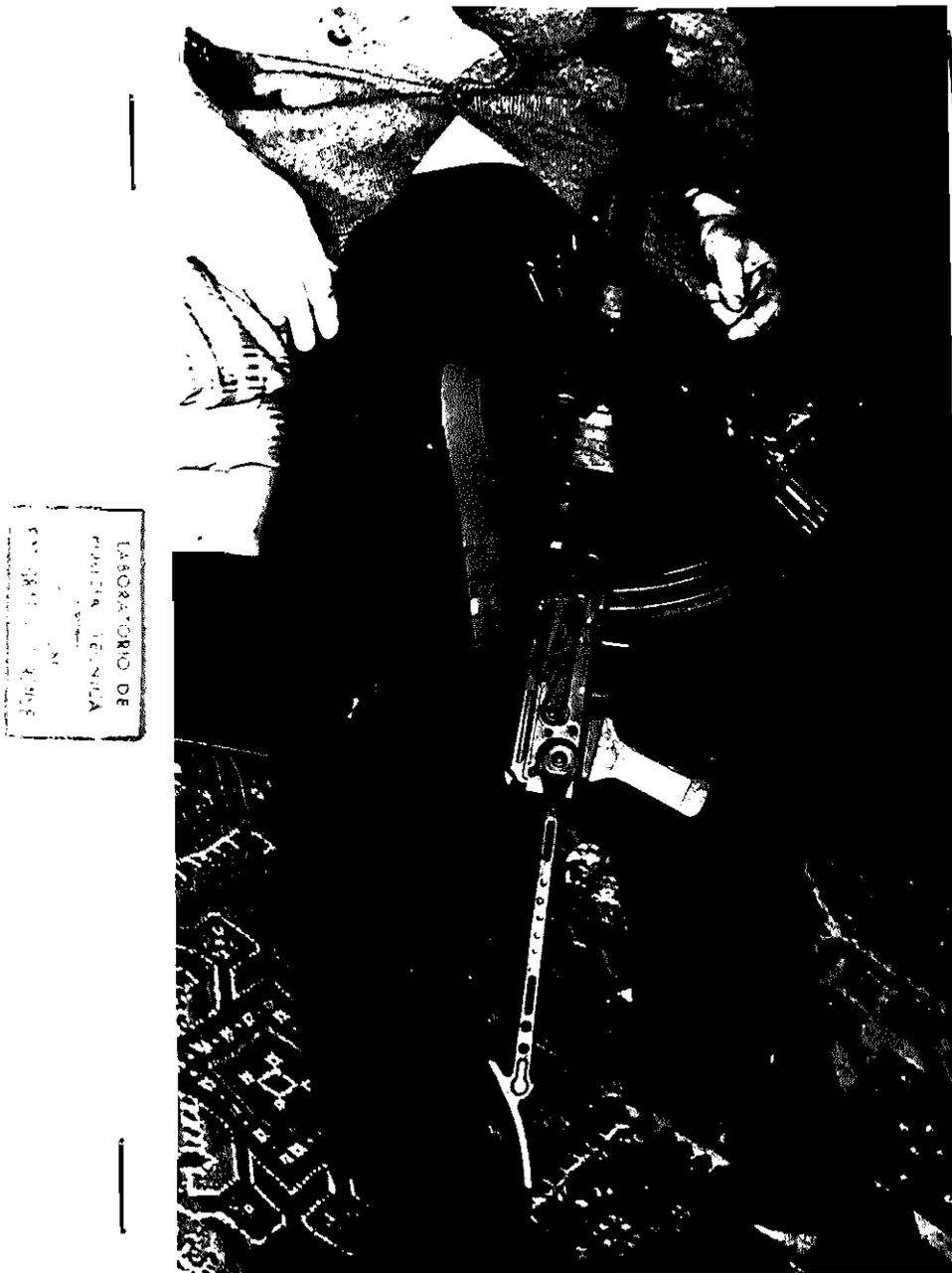

1416/73-I

*[Handwritten signature]*  
 JESUS RAUL C. VALDEBANO  
 Jefe del Laboratorio de Policía Técnica

*[Handwritten signature]*  
 ENRIQUE CONTRERAS RIQUELME  
 EXPERTO  
 Jefe de Sección Subrogante  
 Stgo. 12 de Septiembre de 1973

mob.

Mónica González M.

# CUADRO GRAFICO DEMOSTRATIVO

N.o 1416/73-J

LABORATORIO DE  
POLICIA TECNICA  
SECCION  
FOTOGRAFICA FORENSE



1416/73-J

*[Handwritten Signature]*  
LUIS RAMIRO C. V. D. E. J.  
Jefe del Laboratorio de Policía Técnica

*[Handwritten Signature]*  
EDUARDO CONTRERAS RUIZUELA  
EXPERTO  
Jefe Sección Subrogante  
FOTOGRAFIA FORENSE  
Sigo. 12 de Septiembre de 1973

mob.

Mónica González M.

# CUADRO GRAFICO DEMOSTRATIVO

N.o 1416/73-K



LABORATORIO DE  
POLICIA TECNICA

1416/73-K

*[Handwritten Signature]*  
INGENIERO RAUL CAVADA EBEL  
Jefe del Laboratorio de Policia Técnica

*[Handwritten Signature]*  
BERNARDO CONTRERAS RIUELME  
EXPERTO  
Jefe Sección Subrogante  
FOTOGRAFIA FORENSE  
Septiembre 12 de 1973

meb.

Mónica González M.

# CUADRO GRAFICO DEMOSTRATIVO

N.o 1416/73-1.



LABORATORIO DE  
POLICIA TECNICA  
SECCION  
FOTOGRAFIA FORENSE

1416/73-2

*[Handwritten signature]*  
LUIS RAUL CAVADA ERFT  
Jefe del Laboratorio de Policia Técnica

*[Handwritten signature]*  
ENRIQUE CONTRERAS RIQUELME  
EXPERTO  
Jefe Sección Subrogante  
Stgo. de Septiembre de 1973

meh.

Mónica González W.

# CUADRO GRAFICO DEMOSTRATIVO

N.o 1416/73-1



LABORATORIO DE  
POLICIA TECNICA  
SECCION  
FOTODUPLICACIONES

1416/73-14

LUIS RUIZ CAYUA I. M.  
Jefe del Laboratorio de Policía Técnica

MINISTERIO DE INTERIORES  
CONTRERAS RIQUELME  
EXPERTO  
Jefe Sección Subrogante  
FOTODUPLICACIONES  
Stgo., 12 de Septiembre de 1973

1416/73-N

Mónica González M.

# CUADRO GRAFICO DEMOSTRATIVO

N.o 1416/73-N



LABORATORIO DE  
POLICIA TECNICA  
SECCION  
FOTOGRAFIA FORENSE

1416/73-N

*[Handwritten signature]*

LUIS RAUL CAVALLA...  
Jefe del Laboratorio de Policía Técnica

RICARDO SOTRERAS RIQUELME  
EXPERTO  
Jefe Sección Subrogante  
FOLIO... EXPENSE  
Sigo. 12 de Septiembre de 1973

meb.

Mónica González M.

# CUADRO GRAFICO DEMOSTRATIVO

N.º 1416/73-fñ



LABORATORIO DE  
POLICIA TECNICA  
SECCION  
FOTOGRAFIA FORENSE

1416/73-N

*[Handwritten signature]*  
LUIS RAUL CAVADA EBEL  
Jefe del Laboratorio de Policía Técnica

*[Circular stamp]*  
ENRIQUE CONTRERAS RIUELME  
EXPERTO  
Jefe de Sección Subrogante  
FOTOGRAFIA FORENSE  
Jefe  
Septiembre 12 de 1973

mob.

Mónica González M.

# CUADRO GRAFICO DEMOSTRATIVO

N.o 1 16/73-C



LABORATORIO DE  
POLICIA TECNICA  
SECCION  
FOTOGRAFIA FORENSE

1416/73-10

*[Handwritten signature]*  
LUIS RAMI CAVADA ENRI  
Jefe del Laboratorio de Policía Técnica

*[Handwritten signature]*  
BENITO DE CORTINERAS RIQUEIÑE  
EXPERTO  
Jefe Sección Subrogante  
Sigo. 12 de Septiembre de 1973

Mónica González W.

# CUADRO GRAFICO DEMOSTRATIVO

N.º 1416/73-P



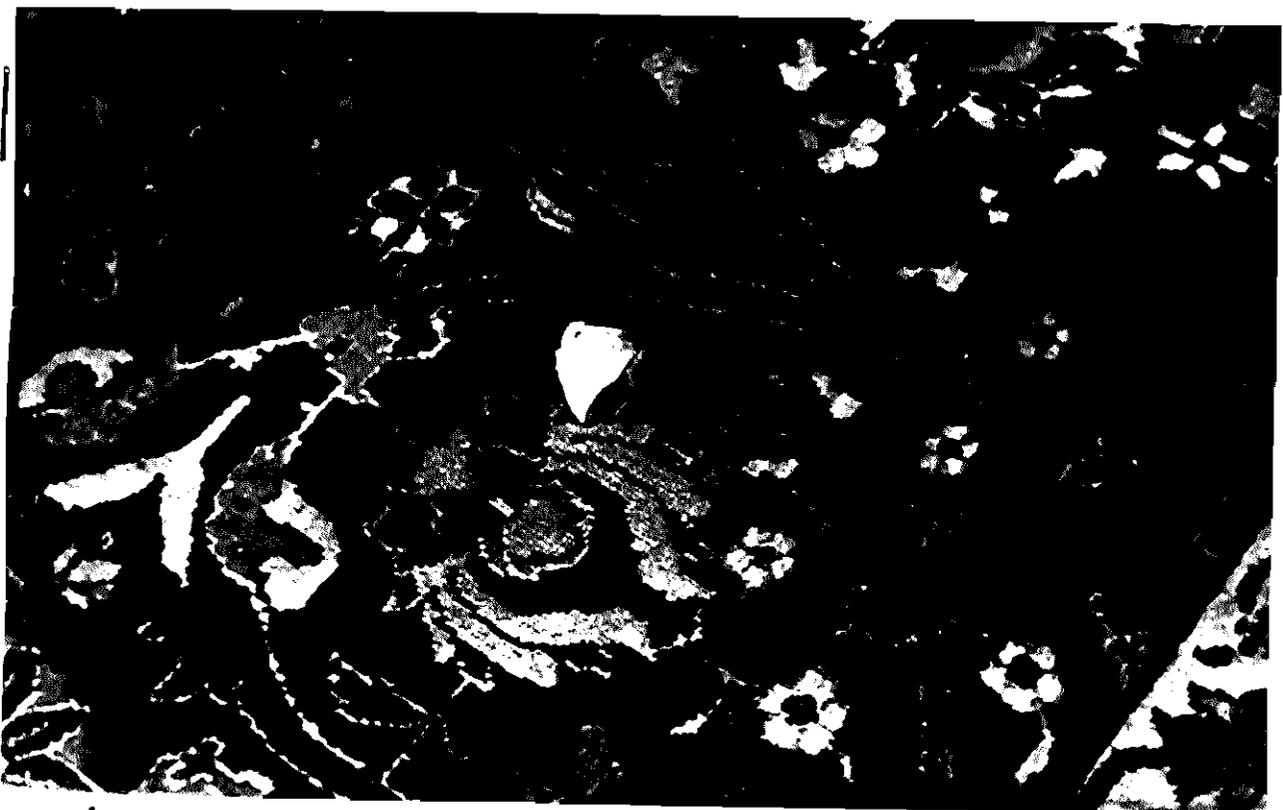

LABORATORIO DE  
POLICIA TECNICA  
SECCION  
FOTOGRAFIA FORENSE

1416/73-P

LUIS RAUL CAVALLO EBELI  
Jefe del Laboratorio de Policía Técnica

ENRIQUE CONTRERAS RICUELME  
EXPERTO  
Jefe Sección Subrogante  
Santiago, Chile, Septiembre 73  
Stgo., Chile, de ... de 19....

H.C.I.

Mónica González M.

# CUADRO GRAFICO DEMOSTRATIVO

N.º 1416/73-0



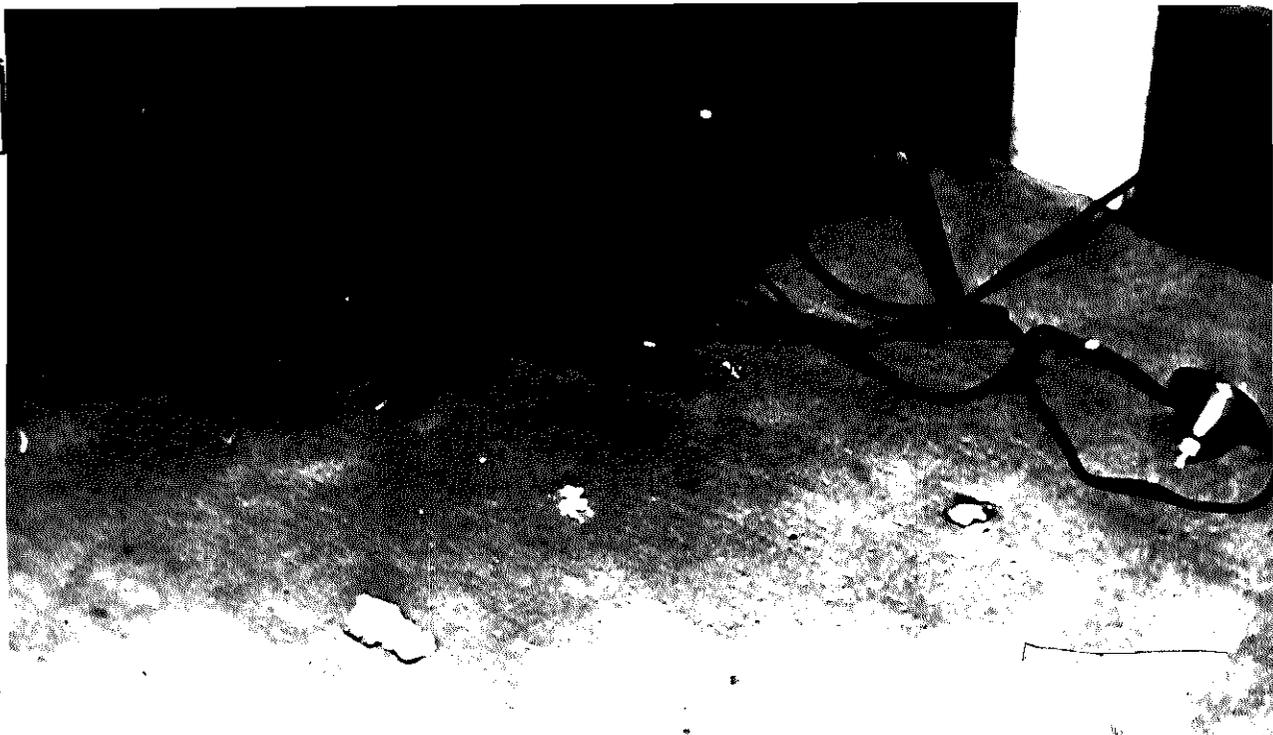

LABORATORIO DE  
POLICIA TECNICA  
SECCION  
FOTOGRAFIA FORENSE

1416/73-0

*[Handwritten signature]*

LUIS RAUPE CARRERA  
Jefe del Laboratorio de Policía Técnica

*[Handwritten signature]*  
HENRIQUE GONZALEZ RIANDEL  
EXPERTO  
Jefe Sección Subrogante  
FOTOGRAFIA FORENSE  
Sgo., 12 de Septiembre de 1973

mcb.

Mónica González M.

# CUADRO GRAFICO DEMOSTRATIVO

N.o 1416/73-R



LABORATORIO DE  
POLICIA TECNICA  
SECCION  
FOTOGRAFIA FORENSE

1416/73-R

.....  
Jefe del Laboratorio de Policía Técnica

.....  
EXPERTO  
Defección Subrogante  
.....  
FOTOGRAFIA FORENSE  
Stgo., Chile de Septiembre de 1973

meh.

Mónica González M.

# CUADRO GRAFICO DEMOSTRATIVO

N.º 1416/73-S



LABORATORIO DE  
POLICIA TECNICA  
SECCION  
FOTOGRAFIA FORENSE

1416/73-S

*[Handwritten signature]*

LUIS RAUL COVARRUBIAS  
Jefe del Laboratorio de Policía Técnica

EDUARDO CONTRERAS RIQUENME  
EXPERTO  
Jefe Sección Subrogante  
Stgo., Chile de Septiembre de 1973

mel.

# CUADRO GRAFICO DEMOSTRATIVO

N.o 1416/73-T



LABORATORIO DE  
POLICIA TECNICA  
SECCION  
FOTOGRAFIA FORENSE

1416/73-T

*[Handwritten signature]*  
LUIS RAUL CAVADA RIVERA  
Jefe del Laboratorio de Policía Técnica

*[Handwritten signature]*  
ENRIQUE CONTRERAS RIQUELME  
EXPERTO  
Jefe Sección Subrogante  
LABOTEC  
FOTOGRAFIA FORENSE  
Stgo. de Chile, de Septiembre de 1973

neb.

# CUADRO GRAFICO DEMOSTRATIVO

N.o 1416/73-U



LABORATORIO DE  
POLICIA TECNICA  
SECCION  
FOTOGRAFIA FORENSE

1416/73-U

*[Handwritten signature]*  
LUIS RAUL CAVADA EBEL  
Jefe del Laboratorio de Policía Técnica

*[Handwritten signature]*  
HENRI CENTRERAS RIQUEIME  
EXPERTO  
Jefe Sección Subrogante  
LABORATORIO FORENSE  
Santiago, Chile de Septiembre 1973

meb.

Mónica González W.

# CUADRO GRAFICO DEMOSTRATIVO

N.º 1416/73-V

*1416/73-V*



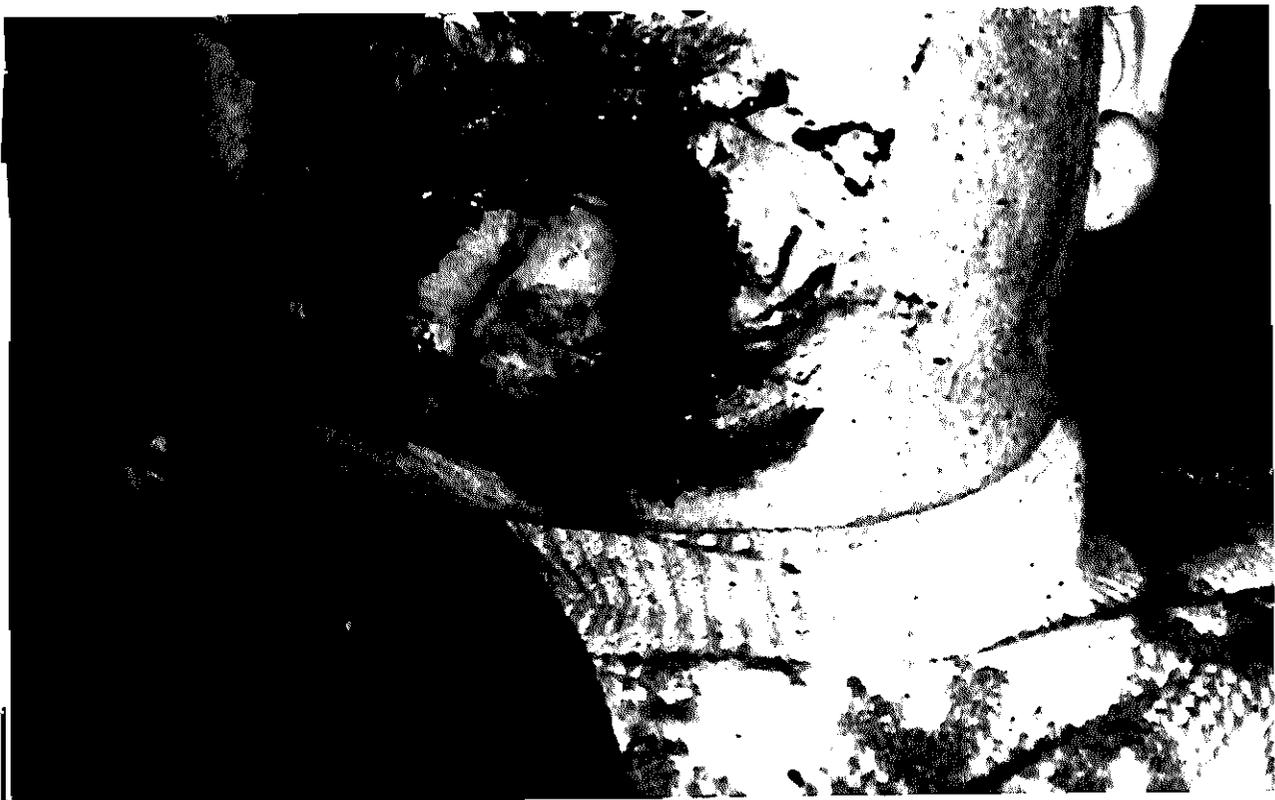

LABORATORIO DE  
POLICIA TECNICA  
SECCION  
FOTOGRAFIA FORENSE

*1416/73-V*

*[Handwritten signature]*  
LUIS RAUL CAVADA EBEL  
Jefe del Laboratorio de Policía Técnica

*[Handwritten signature]*  
ENRIQUE CONTRERAS RI-UELME  
EXPERTO  
Jefe Sección Subrogante  
LAPOTEC  
FOTOGRAFIA FORENSE  
Sig. 12 de Septiembre de 1973

neb.

# CUADRO GRAFICO DEMOSTRATIVO

N.o 1416/73-W



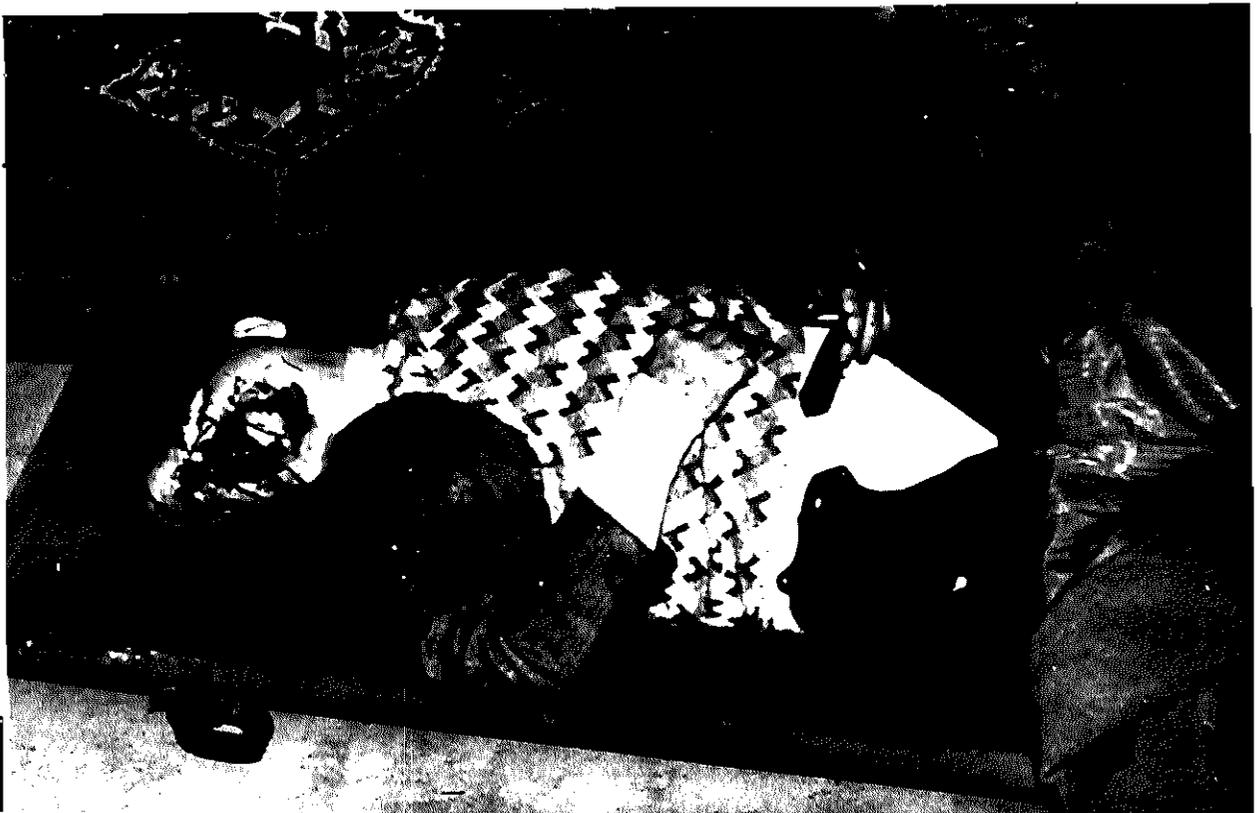

LABORATORIO DE  
POLICIA TECNICA  
SECCION  
FOTOGRAFIA FORENSE

1416/73-W

LUIS RAUL CAVADA EVEL  
Jefe del Laboratorio de Policia Técnica

ENRIQUE COBARRERAS RIQUELME  
EXPERTO  
Jefe Sección Subrogante  
LABORIO  
FOTOGRAFIA FORENSE  
Stgo., 12 de Septiembre de 1973

Mónica González W.

# CUADRO GRAFICO DEMOSTRATIVO

N.o 1416/73-X



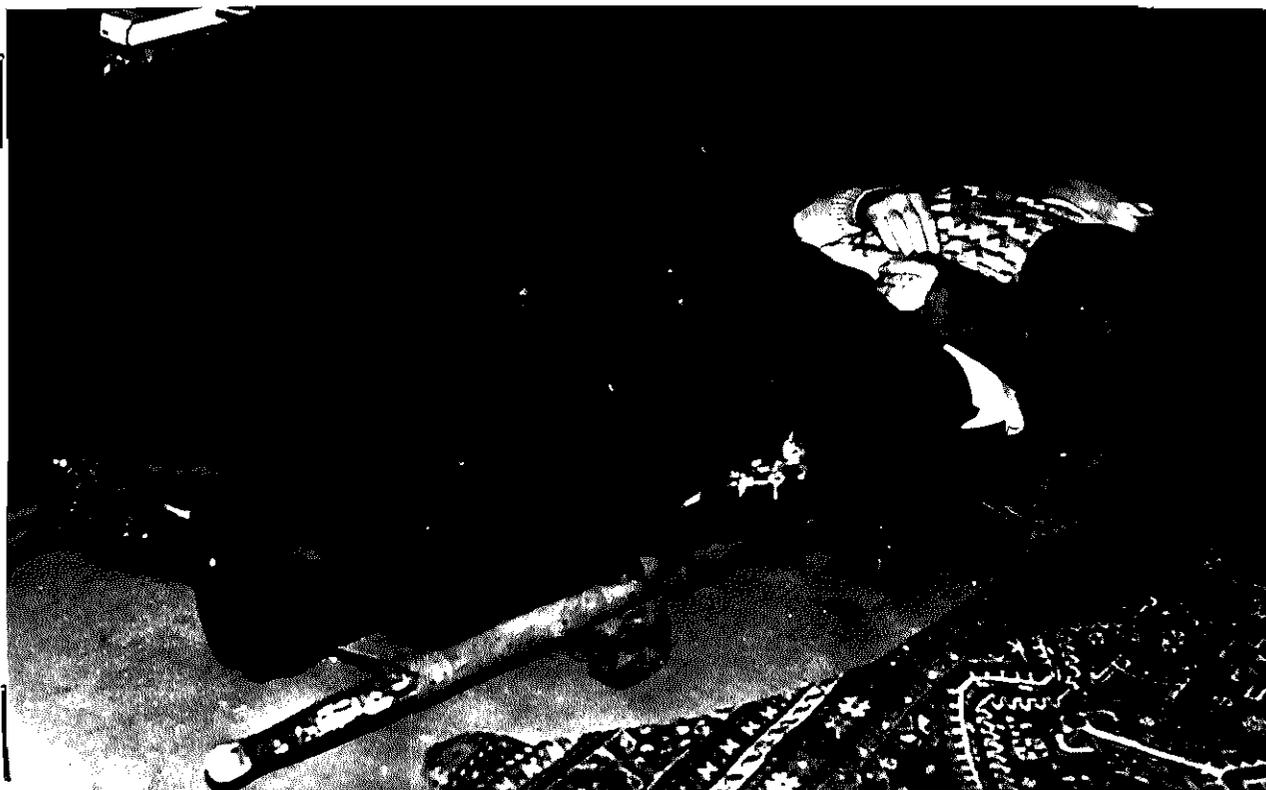

LABORATORIO DE  
POLICIA TECNICA  
SECCION  
FOTOGRAFIA FORENSE

1416/73-X

*[Handwritten Signature]*  
LUIS RAUL CAVADA EBLL  
Jefe del Laboratorio de Policía Técnica

*[Handwritten Signature]*  
ENRIQUE CONTRERAS RIUELME  
EXPERTO  
Jefe Sección Subrogante  
LABOTEC  
FOTOGRAFIA FORENSE  
Sigo... de septiembre... de 1973

meb.

Mónica González M.

# CUADRO GRAFICO DEMOSTRATIVO

N.o 1416/73- Y

1416/73- Y



LABORATORIO DE  
POLICIA TECNICA  
SECCION  
FOTOGRAFIA FORENSE

*[Handwritten signature]*  
LUIS RAUL CAMADA EBEL  
Jefe del Laboratorio de Policía Técnica

*[Handwritten signature]*  
ENRIQUE CONTRERAS RIQUELME  
FOTOGRAFIA FORENSE  
Jefe Sección Subrogante  
12 Septiembre 73  
Stgo., .... de ..... de 19....

m  
meb.

Mónica González M.

# CUADRO GRAFICO DEMOSTRATIVO

N.o 1416/73- Z

1416/13-Z



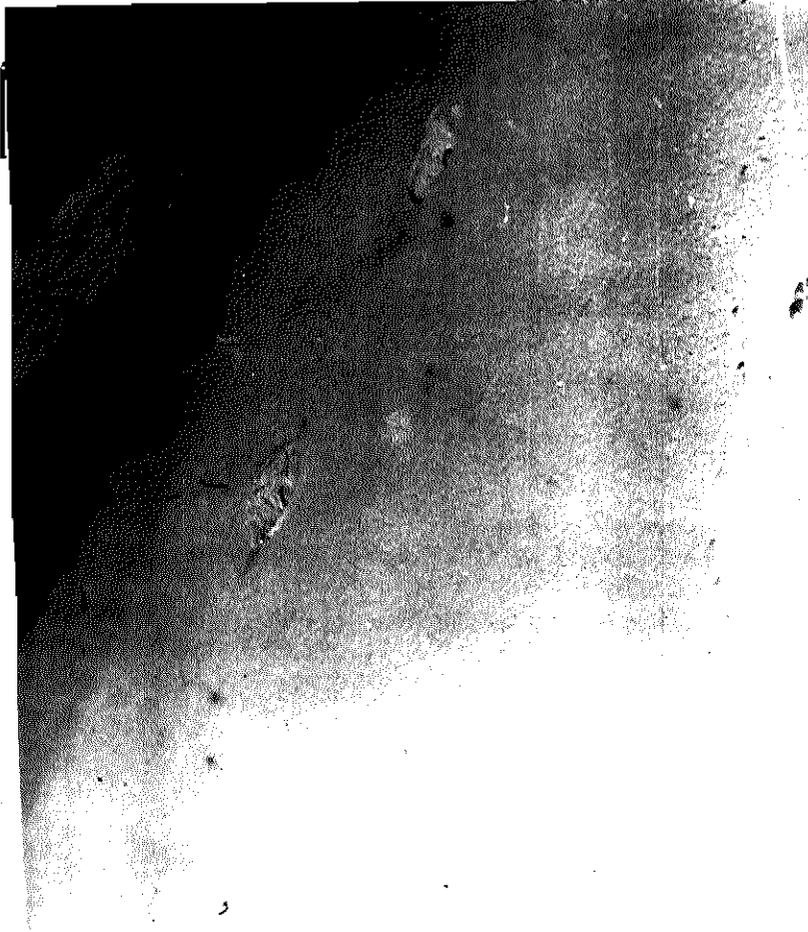

LABORATORIO DE  
POLICIA TECNICA  
SECCION  
FOTOGRAFIA FORENSE

*[Handwritten signature]*  
LUIS RAUL CAVADA EBEL  
Jefe del Laboratorio de Policía Técnica

*[Handwritten signature]*  
EMERQUE CONTRERAS RICUELME  
EXPERTO  
FOTOGRAFIA FORENSE Jefe Sección Subrogante  
JEFE  
Stgo. 12 de Septiembre de 1973